



MASTITE GRANULOMATEUSE : DÉFIS DIAGNOSTIQUES ET PRISE EN CHARGE

Une série de 12 patientes

Auteurs : Service de Médecine Interne, CHU Mohamed Taher Maamouri, Nabeul, Tunisie

INTRODUCTION

La mastite granulomateuse: **affection inflammatoire chronique rare** du sein pouvant mimer une pathologie néoplasique ou infectieuse, constituant ainsi un défi diagnostique majeur.

Le diagnostic repose essentiellement sur l'**examen histologique**, tandis que sa prise en charge demeure non consensuelle.

**Objectif** : Analyser les caractéristiques cliniques, biologiques, radiologiques, histologiques et thérapeutiques de patientes suivies pour mastite granulomateuse.

MATÉRIELS ET MÉTHODES

**Type d'étude** : Étude rétrospective descriptive

**Période** : Janvier 2020 – Décembre 2025

**Lieu** : Service de Médecine Interne, CHU Mohamed Taher Maamouri, Nabeul

**Critère d'inclusion** : Diagnostic retenu sur la base des données anatomopathologiques issues de la biopsie mammaire

RÉSULTATS

Nombre de patientes = 12

DONÉES BIOLOGIQUES

| Paramètre                  | Résultat                       |
|----------------------------|--------------------------------|
| Leucocytes (moy.)          | 7 868 éléments/mm <sup>3</sup> |
| Lymphocytes (moy.)         | 2 186 éléments/mm <sup>3</sup> |
| CRP élevée (≥75 mg/L)      | 1 patiente (8,3%)              |
| Anticorps antinucléaires + | 1 patiente (8,3%)              |
| ANCA                       | Négatifs (100%)                |
| Calciurie objectivée       | 1 patiente (8,3%)              |

DONNÉES HISTOLOGIQUES

**Biopsie mammaire** : Nécrose caséreuse associée aux lésions granulomateuses (une patiente)

**Biopsie des glandes salivaires** : Sialadénite de stade 3 chez 2 patientes

39 ans

Âge moyen  
[27 – 55 ans]

15 mois

Durée moyenne  
d'évolution  
[max : 5 ans]

25%

Atteinte bilatérale  
(3/12 patientes)



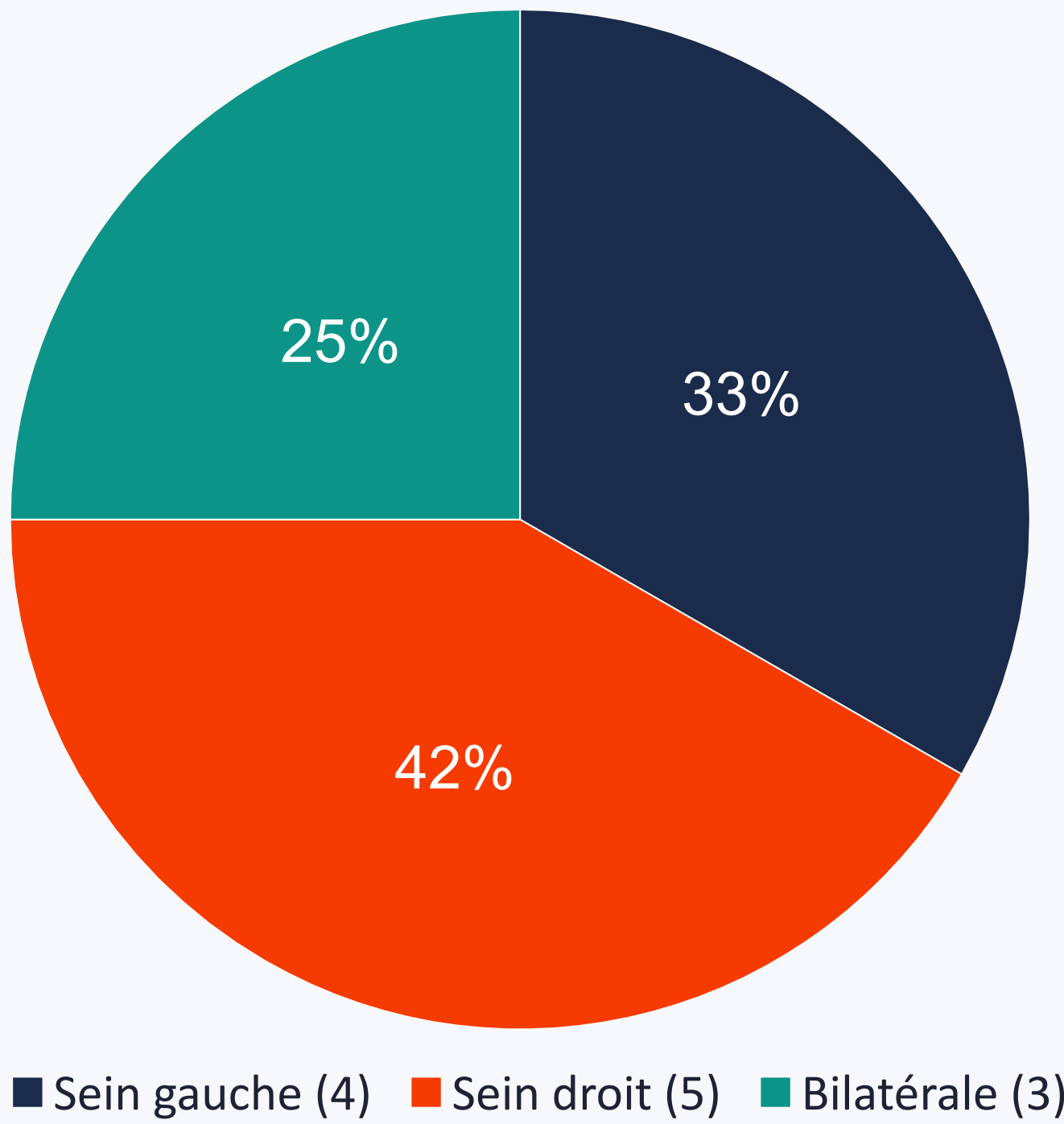

Localisations mammaires



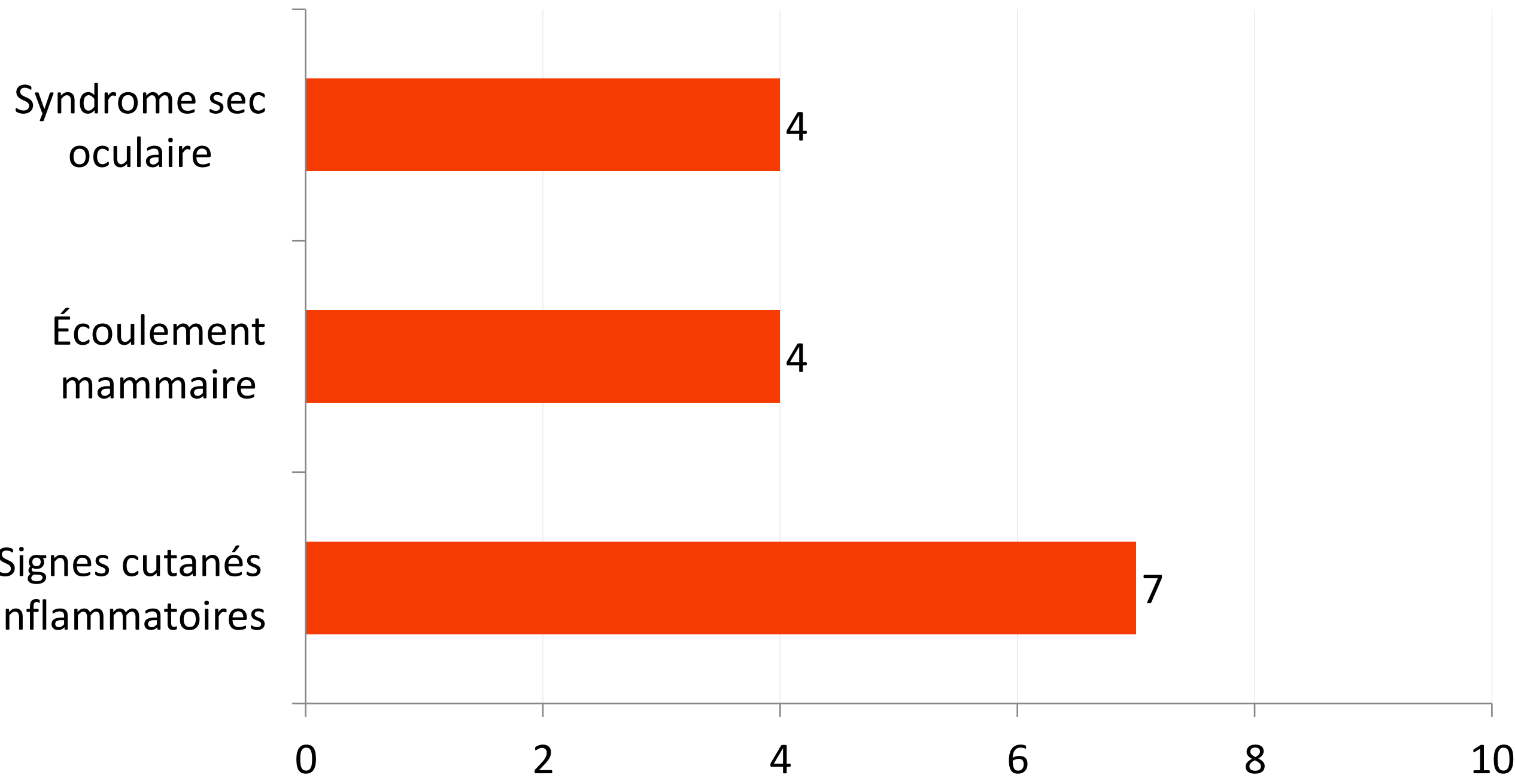

Manifestations cliniques

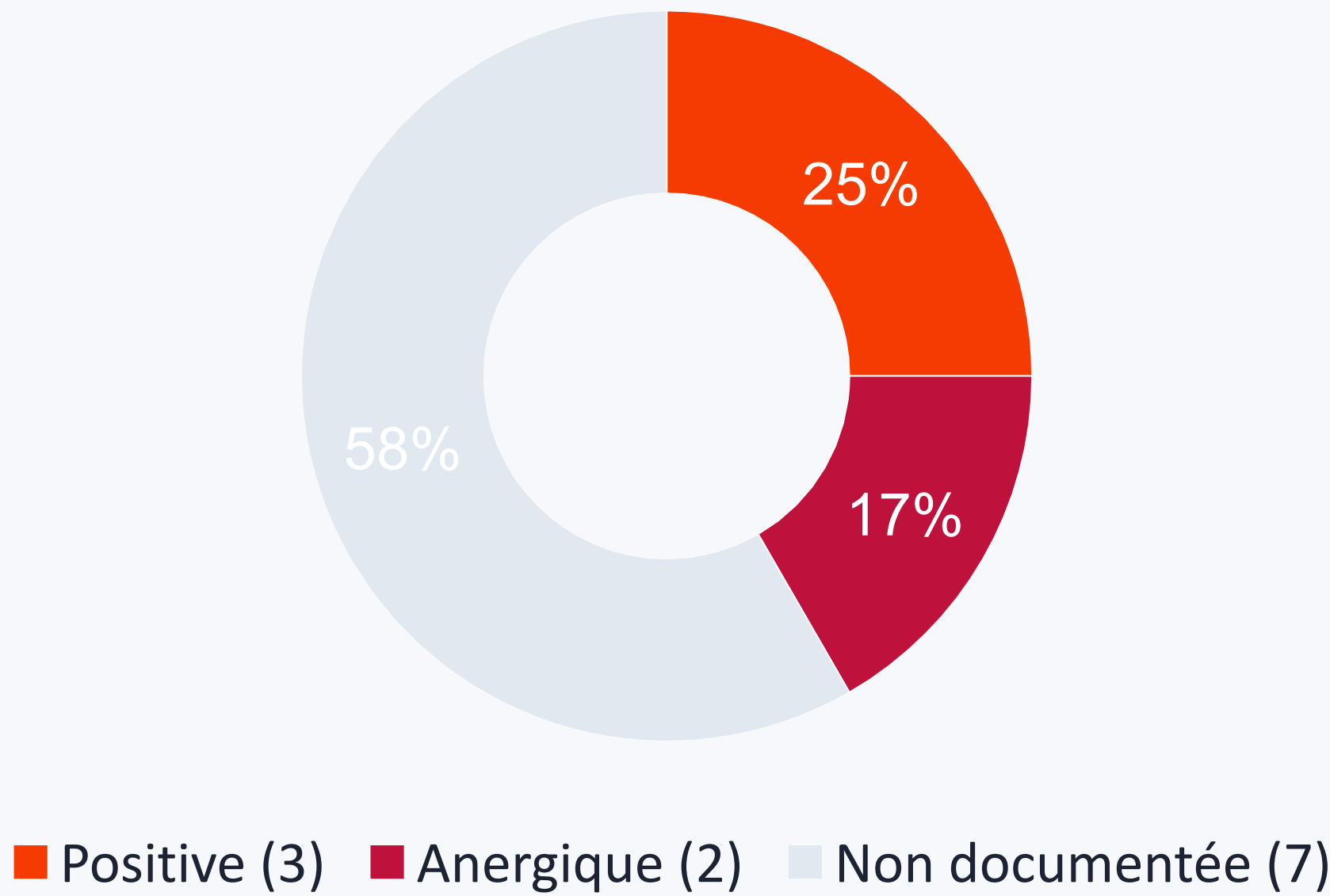

IDR à la tuberculine



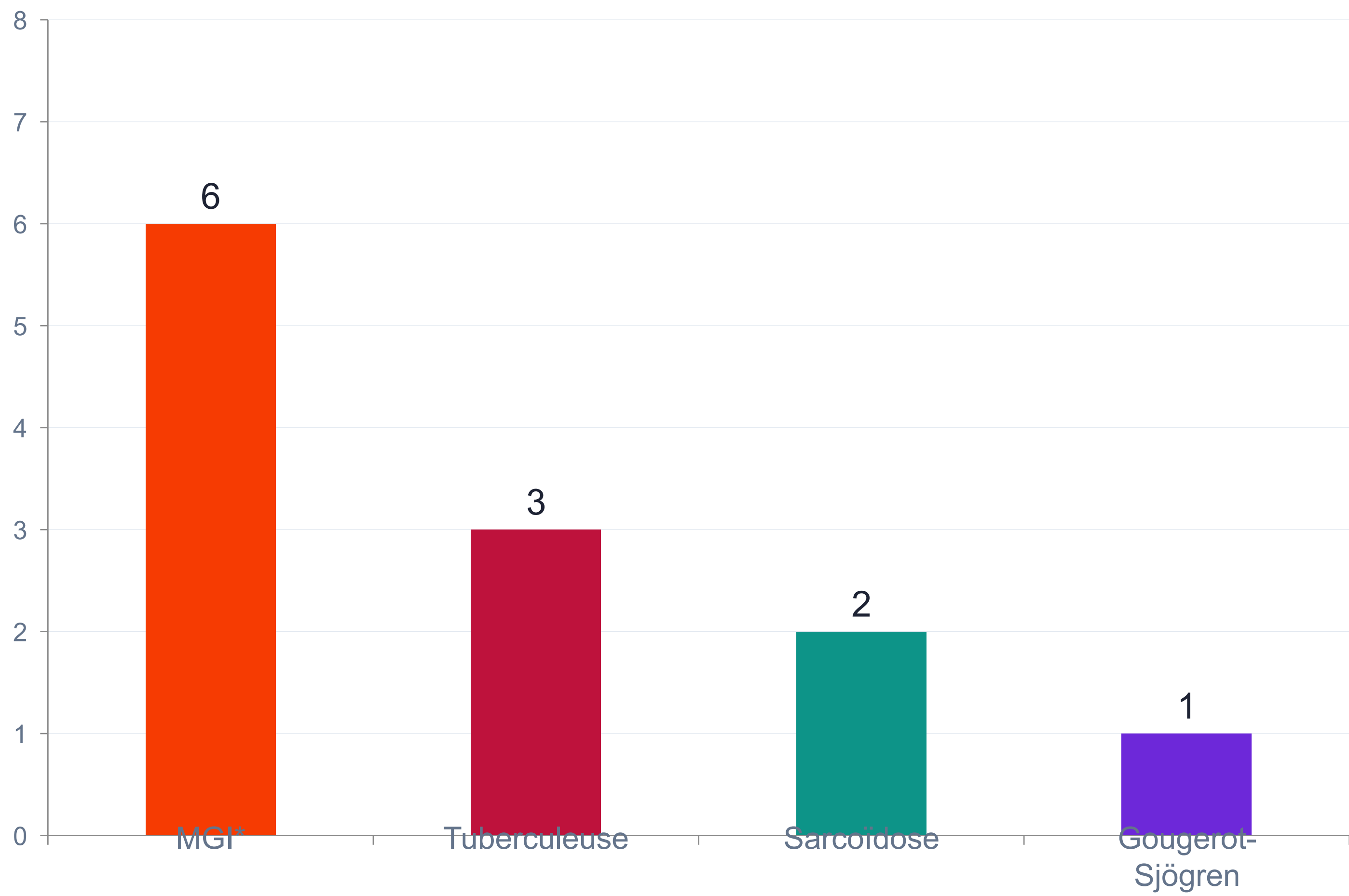

\* MGI : Mastite granulomateuse idiopathique

Répartition étiologique



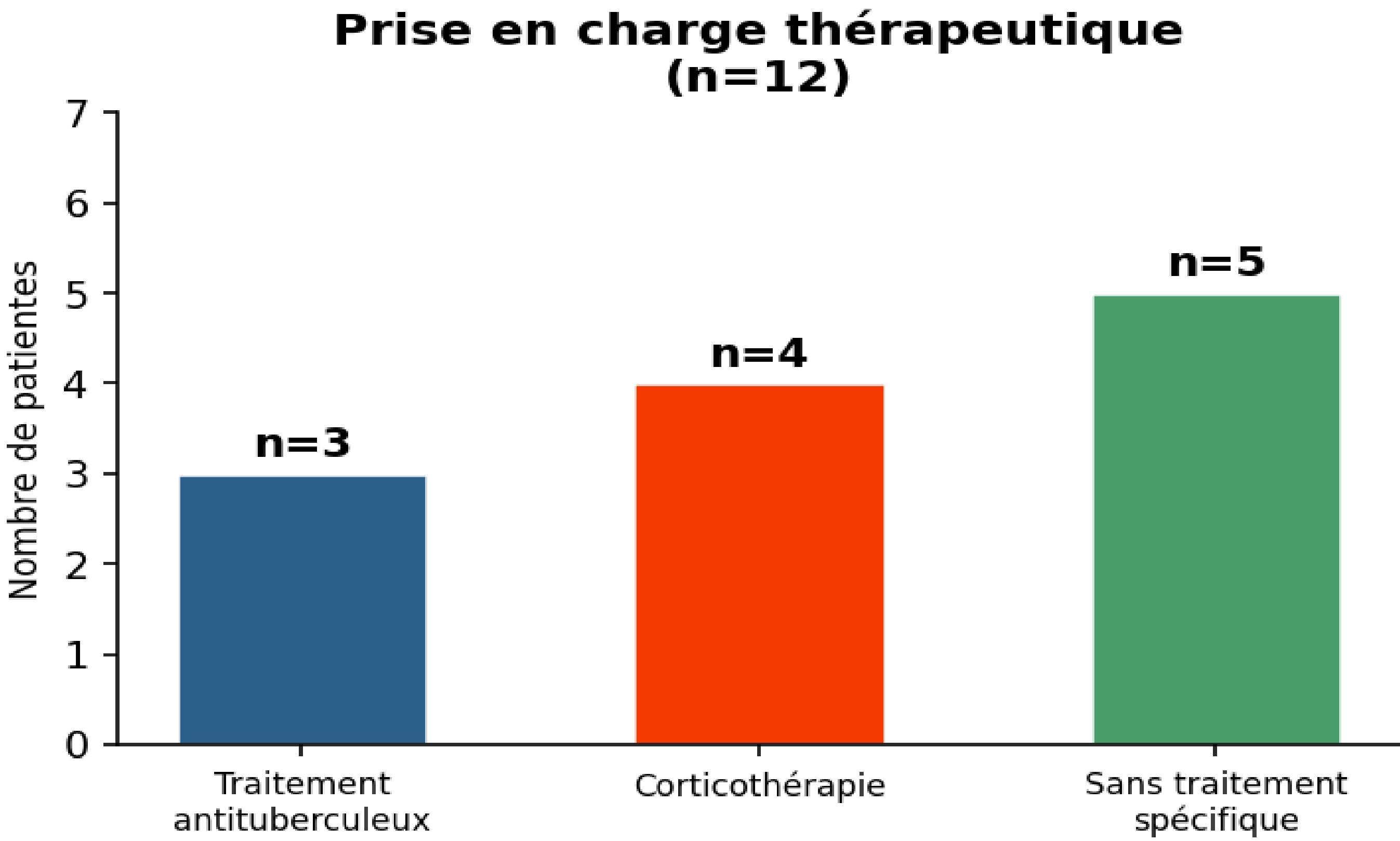

Évolution favorable chez toutes les patientes.

CONCLUSION

La mastite granulomateuse du sein est une pathologie rare et hétérogène. Un diagnostic précis, fondé sur l’histologie et le bilan étiologique, est essentiel pour orienter une prise en charge adaptée et assurer une évolution favorable.