

Atteinte ophtalmologique au cours de la sarcoïdose systémique

- **Abdejlil, Barhoumi, Interne, Médecine interne, CHU Farhat Hached , Sousse, Tunisie**
- Thabet, Maissa, AHU, Médecine interne, CHU Farhat Hached , Sousse, Tunisie
- Wafa, Zramdini, Interne, Médecine interne, CHU Farhat Hached , Sousse, Tunisie
- Amal, Baya, AHU, Médecine interne, CHU Farhat Hached , Sousse, Tunisie
- Wissal, Ben Yahia, Professeur agrégée, Médecine interne, CHU Farhat Hached , Sousse, Tunisie
- Oussema, Boumaiza, Interne, Médecine interne, CHU Farhat Hached , Sousse, Tunisie
- Ahmed, Guiga, Professeur agrégé, Médecine interne, CHU Farhat Hached , Sousse, Tunisie
- Neirouz, Ghannouchi, Professeur, Médecine interne, CHU Farhat Hached , Sousse, Tunisie

Introduction :
La sarcoïdose est une granulomatose systémique inflammatoire d’étiologie inconnue, caractérisée par une atteinte polymorphe. L’atteinte ophtalmologique constitue une localisation fréquente, parfois inaugurale, pouvant engager le pronostic fonctionnel visuel. L'objectif de cette étude était de décrire les caractéristiques cliniques et paracliniques de l’atteinte ophtalmologique au cours de la sarcoïdose dans notre série.

Patients et méthodes :
Nous avons mené une étude transversale rétrospective multicentrique incluant les patients atteints de la sarcoïdose multi systémique confirmée histologiquement entre 2017 et 2025. Les données ophtalmologiques (signes fonctionnels, examen clinique spécialisé et explorations complémentaires) ont été analysées.



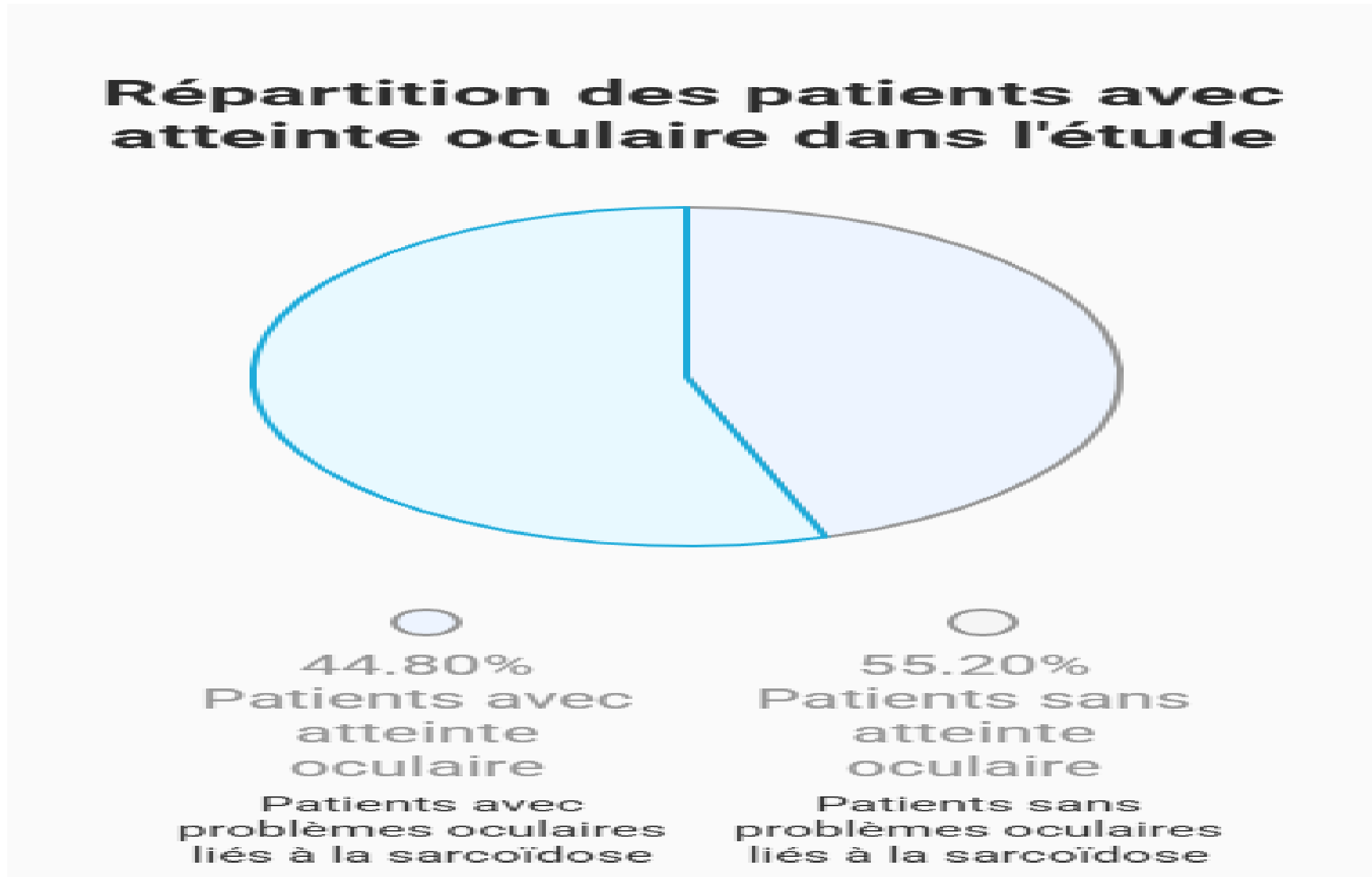

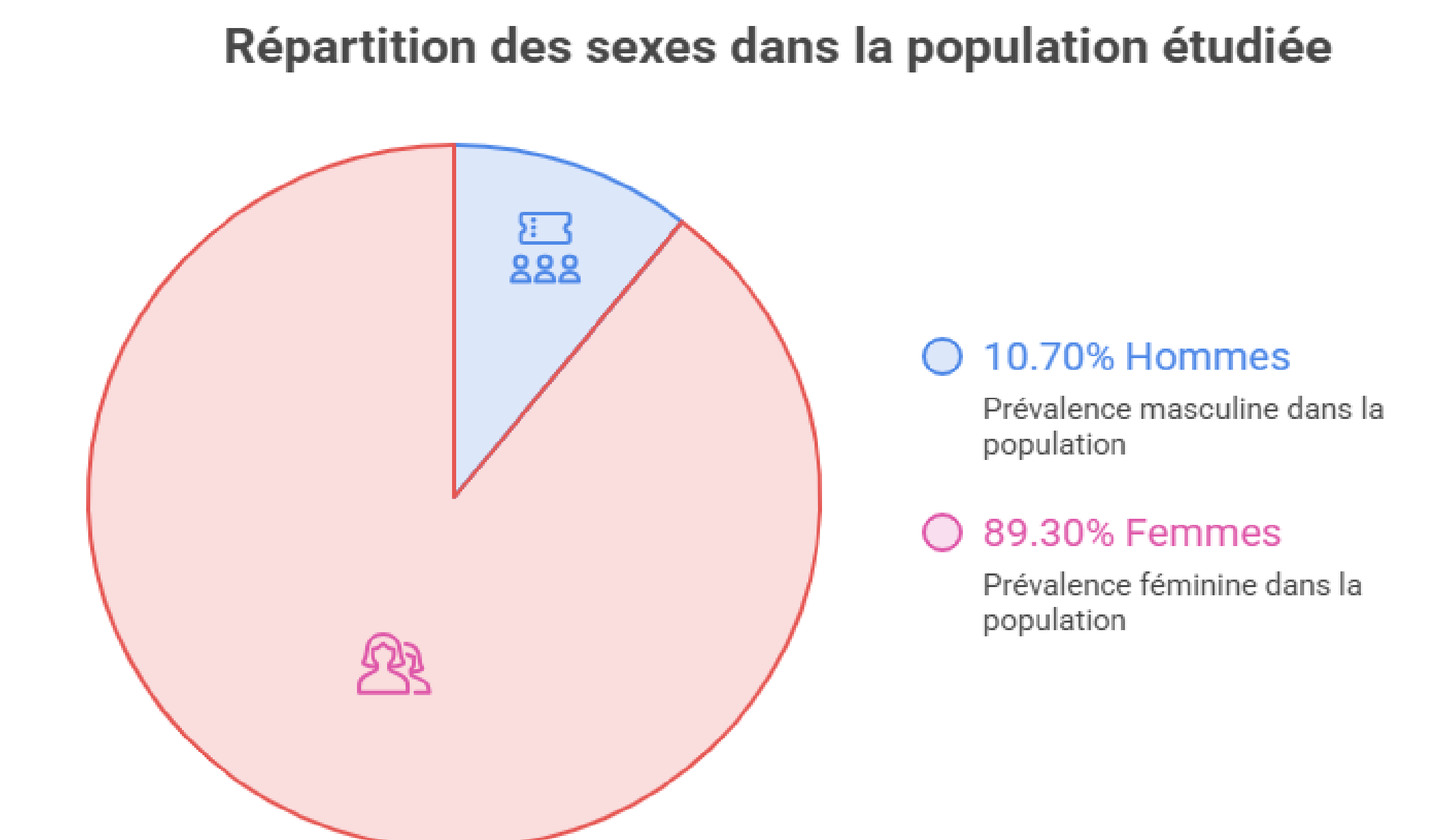

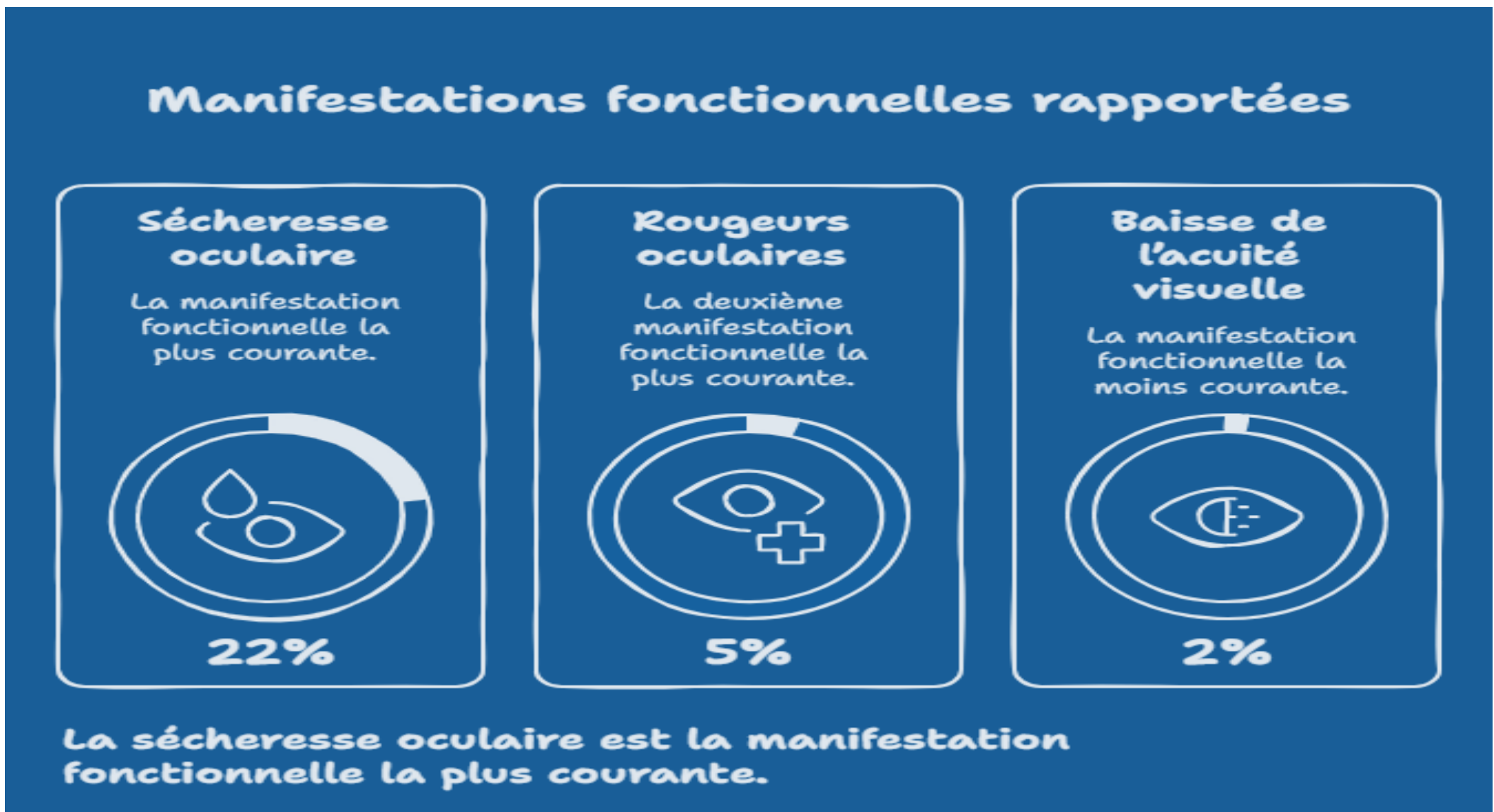

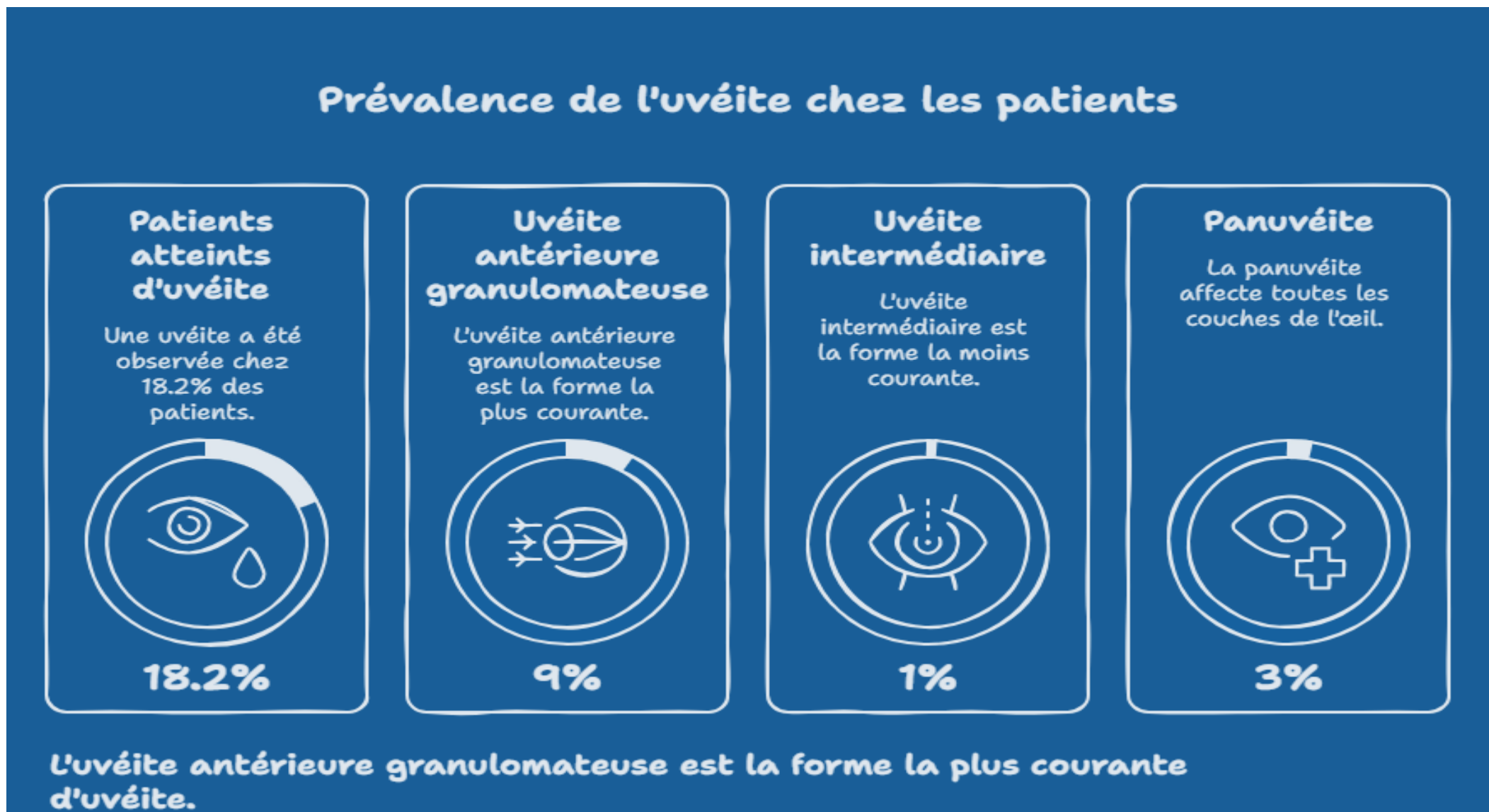

Complications oculaires				
Complication				
	    Synéchies	Oœdème papillaire	Sclérite	Dacryoadénite
Fréquence	3%	1%	Chez un patient	Chez un patient

Conclusion :
Dans notre série, une localisation oculaire de la sarcoïdose concernait près d’un tiers des patients, dominée par le syndrome sec et les uvéïtes. Ces résultats soulignent l’importance d’un dépistage ophtalmologique systémique afin de prévenir les complications et préserver la fonction visuelle.